Untersuchung normalerweise nicht einsehbarer Körperregionen



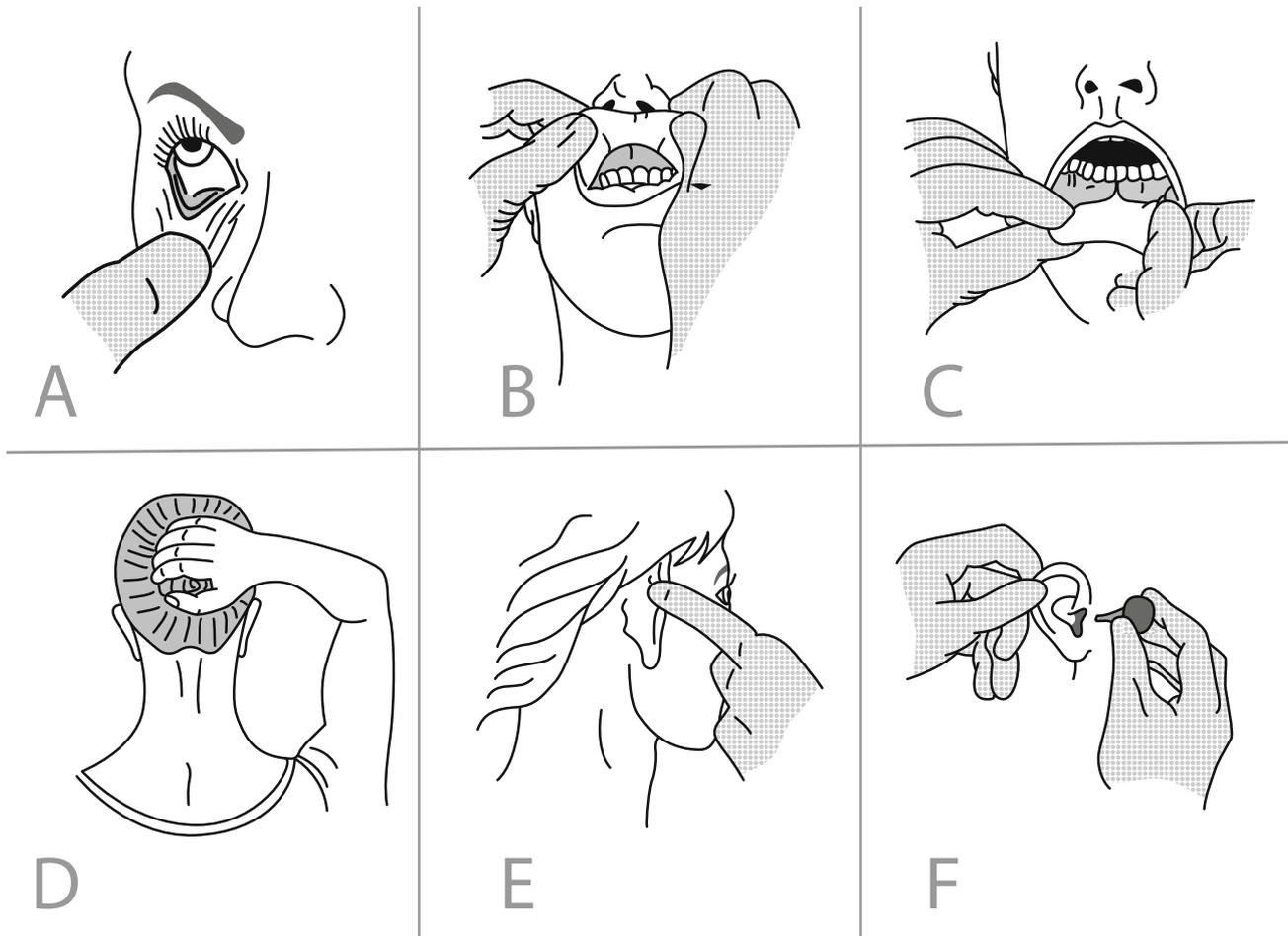

(Zeichnung: In Anlehnung an K. Runge,
Institut für Rechtsmedizin Greifswald)

- A) Lidbindehäute
- B) und C) Mundvorhofschleimhaut
- D) Nackenregion
- E) Hinterohrregion
- F) Gehörgang